

СЪРЦЕ - БЯЛ ДРОБ



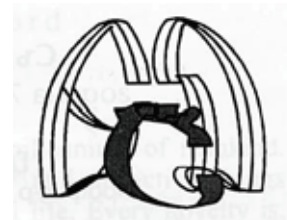

HEART - LUNG (Varna)

ГОДИНА 20, БРОЙ 1-2, 2014
Орган на Асоциация “Сърце - бял дроб”
VOLUME 20, ISSUE 1-2, 2014
Journal of the Heart-Lung Association - Varna

НАУЧНИ ОБЗОРИ

- Саркоидоза – очаквана диагноза или
изненада?
Д. Иванова, Б. Балев
- Рискови фактори за ранева инфекция в
кардиохирургията - кратък литературен
обзор, рискови модели
*П. Маноилов, П. Панайотов,
Х. Черкезов, А. Георгиев*
- Лекарствени взаимодействия с нови
перорални антикоагуланти
В. Цанкова, В. Петров
- Лечение на камерна септална руптура като
усложнение на остър инфаркт на миокарда
М. Новак

ОРИГИНАЛНИ СТАТИИ

- Нови методи за изобразяване на
коронарните артерии
*О. Хлиномаз, Л. Грох, Я. Ситар, М. Резек,
И. Семенка, М. Новак, Н. Пенков*

КЛИНИЧНИ СЛУЧАИ

- Миокардит - профилактика, диагностика,
лечение, използване на сърдечно-магнитен
резонанс и клиничен случай на млад спортист
*М. Резек, Х. Моравцова, А. Килианова,
Р. Пановски, В. Феитхова, О. Хлиномаз*

Указания за авторите

REVIEWS

- Sarcoidosis – possible diagnosis or utter surprise?
D. Ivanova, B. Balev
- Risk factors for surgical site infection in cardiac
surgery – a short literary survey, risk patterns
*P. Manoilov, P. Panayotov,
H. Cherkeзов, A. Georgiev*
- Drug-drug interactions with the new oral
anticoagulants
V. Tzankova, V. Petrov
- Treatment of ventricular septal rupture as a
complication of acute myocardial infarction
M. Novak

ORIGINAL ARTICLES

- New imaging methods of coronary arteries
*O. Hlinomaz, L. Groch, J. Sitar, M. Rezek,
J. Seménka, M. Novák, N. Penkov*

CASE REPORTS

- Myocarditis - diagnosis, treatment, use of cardiac
magnetic resonance imaging and case report of a
young athlete
*M. Rezek, H. Moravcová, A. Kilianová, R. Panovský,
V. Feithová, O. Hlinomaz*

Instructions to authors